



Fibroma uterino

Uterine fibroma

Yuniel Enrique Casas-Núñez¹ <https://orcid.org/0000-0001-5765-9082>

Yunior Meriño-Pompa¹ <https://orcid.org/0000-0002-2631-8274>

Mirtha Johnson-Quiñones² <https://orcid.org/0000-0002-6306-7902>

¹Estudiantes de tercer año de medicina. Facultad de Ciencias Médicas de Granma. Universidad de Ciencias Médicas de Granma. Granma, Cuba.

²Máster en Atención Integral a la Mujer. Especialista de Primer y Segundo Grados en Ginecología y Obstetricia. Profesor Auxiliar. Hospital Ginecobstétrico “Fe del Valle”. Granma, Cuba.

*Autor para la correspondencia. Correo electrónico: yunielcasas@nauta.cu

Recibido: 16/05/2023

Aprobado: 15/06/2023

Se presentan dos fotografías de un fibroma uterino (Fig. 1). La paciente de 46 años acudió a consulta médica con un cuadro clínico diverso, al realizar el tacto vaginal se encontró un útero aumentado de tamaño, de aproximadamente 16 cm, superficie nodular y consistencia aumentada. En el ultrasonido abdominal se encontró como hallazgo un útero aumentado de tamaño de más menos 16 cm con múltiples nódulos fibromatosos. Se optó como solución más viable el tratamiento quirúrgico realizándose una histerectomía total abdominal sin anexectomía (panel A). En el panel B se observa el fibroma uterino luego del tratamiento quirúrgico. No se presentaron complicaciones ni accidentes trans ni postoperatorio, la paciente presentó una evolución favorable y se le dio de alta de la consulta.





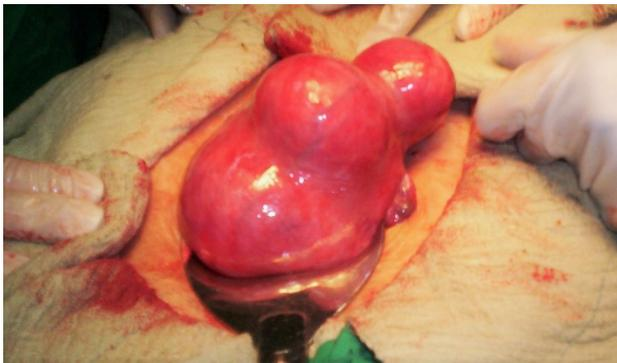

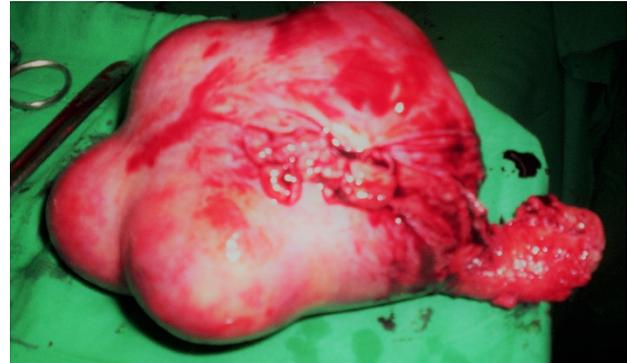

Panel A – Vista del momento de extracción al realizar la histerectomía total abdominal.

Panel B – Vista del fibroma uterino.

Fig 1 – Fotografías de un fibroma uterino con múltiples nódulos fibromatosos.

Conflicto de intereses

Los autores declaran que no existe conflicto de intereses.

Contribución de autoría

Yuniel Enrique Casas-Núñez: investigación, recursos y redacción – borrador y edición.

Yunior Meriño-Pompa: conceptualización, investigación, recursos, redacción – borrador y edición.

Mirtha Johnson-Quñones: conceptualización, investigación, recursos, investigación y redacción - borrador original.

Financiación

Hospital Ginecobstétrico “Fe del Valle”.