

Torus mandibular multilobulado en un adulto mayor

Multilobed mandibular torus in an older adult

Isidro de Jesús Nápoles-González^{1*} <https://orcid.org/0000-0002-4365-3162>

Ana María Nápoles-Salas² <https://orcid.org/0000-0003-1071-6208>

¹Máster en Atención a Urgencias Estomatológicas y Medicina Natural y Tradicional. Especialista de Segundo Grado en Prótesis Estomatológica. Profesor Auxiliar. Investigador Agregado. Policlínico Universitario “Julio Antonio Mella.” Camagüey, Cuba.

²Especialista de Primer Grado en Prótesis Estomatológica. Hospital Militar Universitario “Dr. Octavio de la Concepción y de la Pedraja.” Camagüey, Cuba.



*Autor para la correspondencia. Correo electrónico: isidro.cmw@infomed.sld.cu

Recibido: 13/06/2023

Aprobado: 25/10/2023

Publicado: 05/01/2024

Se presenta la imagen de torus mandibulares multilobulados (panel A), diagnosticado en una mujer de 83 años de edad, con antecedentes patológicos personales de cardiopatía isquémica. La paciente ingresó para rehabilitación protésica bucal.

Los torus mandibulares son crecimientos óseos de origen desconocido que se sitúan preferentemente en la parte lingual de la mandíbula en zona de los premolares. Aunque no representa un peligro para la vida, esta protuberancia ósea interfiere en la confección correcta de la aparatología protésica bucal y

según su tamaño, forma, localización y características del paciente, pueden ser aliviados, escotados o eliminados mediante intervención quirúrgica. En este caso el plan de tratamiento fue la exéresis de los torus, pero por decisión del paciente de no intervenir quirúrgicamente, se realizó prótesis parcial removible acrílica con escotadura en la zona de los torus y refuerzo del conector mayor con una evolución satisfactoria (panel B).



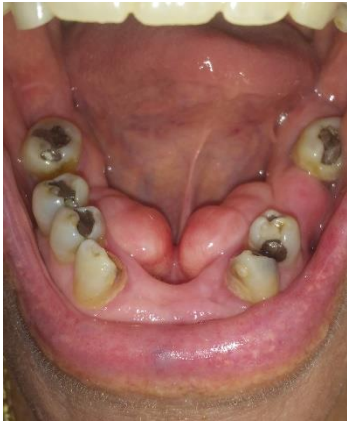

Panel –A. Torus mandibulares multilobular.



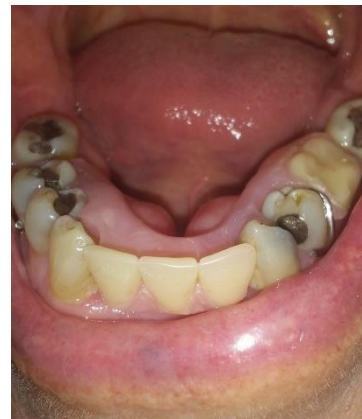

Panel – B. Rehabilitación protésica.

Fig. 1 – Antes y después de la rehabilitación protésica.

Conflictos de intereses

Los autores declaran que no existen conflictos de intereses.

Contribuciones de los autores

Isidro de Jesús Nápoles-González: conceptualización, recursos y redacción – borrador original.

Ana María Nápoles-Salas: conceptualización, recursos y redacción – revisión y edición.

Financiación

Policlínico Universitario “Julio Antonio Mella.” Camagüey, Cuba.