

Tumor gigante de ovario derecho

Ovarian tumor

Sulany Yainet Naranjo-Vázquez^{1*} <https://orcid.org/0000-0003-0966-8712>

Yunior Meriño-Pompa¹ <https://orcid.org/0000-0002-2631-8274>

Mirtha Johnson-Quiñones² <https://orcid.org/0000-0002-6306-7902>

¹Estudiantes de Cuarto año de Medicina. Facultad de Ciencias Médicas de Granma. Granma, Cuba.

²Máster en Atención Integral a la Mujer. Especialista de Primer y Segundo Grados en Ginecología y Obstetricia. Profesor Auxiliar. Hospital Ginecobstétrico “Fé del Valle”, Granma. Cuba.

*Autor para la correspondencia. Correo electrónico: yuniormp99@nauta.cu

Recibido: 17/02/2022

Aprobado: 07/03/2022

Se presenta una secuencia de imágenes de un tumor gigante de ovario de una paciente femenina de 60 años que acude a consulta por presentar aumento de volumen del abdomen y constipación desde hace tres meses (Fig. 1). En el ultrasonido abdominal realizado se observó la presencia de tumoración compleja de tamaño considerable que rebasaba los límites del transductor en posible relación con el ovario. Se realiza una laparotomía exploradora, se instilan 150 ml de NaCl al 0,9 %, se aspira para enviar muestra para estudio citológico y se extrae de la cavidad abdominal la tumoración gigante del ovario derecho, del cual también se envía muestra para biopsia por congelación (paneles A y B). Luego de extirpado, en la mesa auxiliar se observan las grandes dimensiones en diferentes posiciones (paneles C y D).

Se reciben resultados de la muestra enviada para estudio citológico que informan la presencia de líquido de lavado peritoneal positivo de las células neoplásicas y un cistoadenocarcinoma de ovario derecho. Se procedió a completar el tratamiento quirúrgico con la realización de biopsia ganglionar, histerectomía total abdominal con anexectomía izquierda, omentectomía y apendicectomía, sin complicaciones.



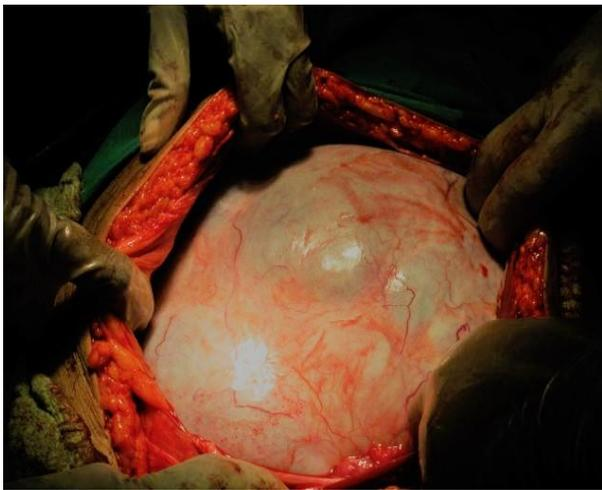

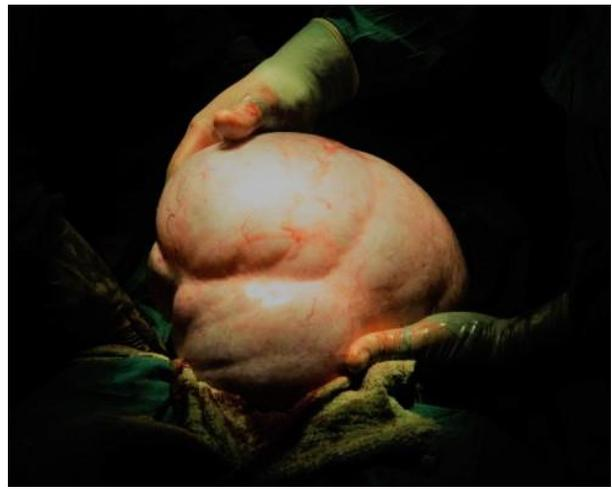

Paneles – A y B. Tumor de ovario derecho en proceso de extracción.



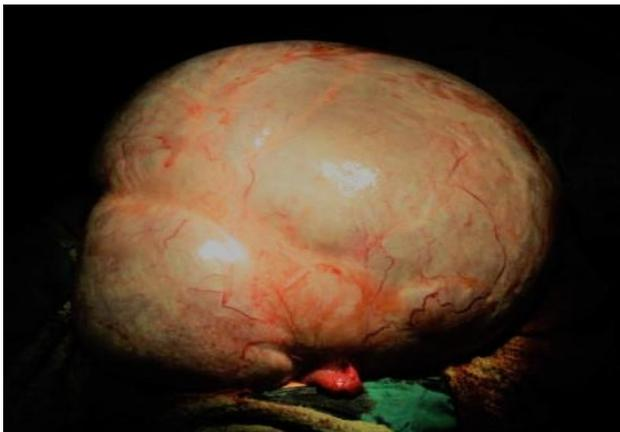

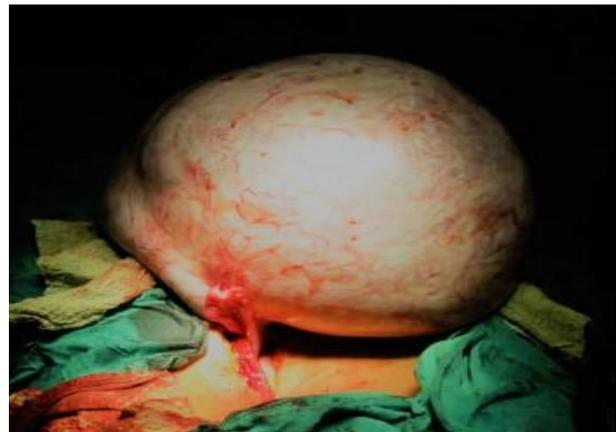

Panel – C y D. Tumor de ovario derecho luego de extirpado.

Fig. 1 - Tumor gigante de ovario derecho.

Conflictos de intereses



Los autores declaran que no existen conflictos de intereses.

Contribuciones de los autores

Sulanys Yainet Naranjo-Vázquez: conceptualización, recursos y redacción – borrador original.

Yunior Meriño-Pompa: conceptualización, recursos y redacción – revisión y edición.

Mirtha Johnson-Quiñones: redacción – revisión y edición.

Financiación

Hospital Ginecobstétrico “Fé del Valle”

