

## Lipoma esofágico

### Esophageal lipoma

Lilian Rachel Vila-Ferrán<sup>1\*</sup> <https://orcid.org/0000-0001-5184-1860>

<sup>1</sup>Especialista de Primer Grado en Anatomía Patológica. Profesor Instructor. Hospital General Universitario "Dr. Gustavo Aldereguía Lima". Cienfuegos, Cuba.

\*Autor para la correspondencia. Correo electrónico: [lilian.vila@gal.sld.cu](mailto:lilian.vila@gal.sld.cu)

Recibido: 30/07/2018

Aprobado: 15/10/2018

Se presentan imágenes anatomopatológicas de un lipoma esofágico (figura 1), diagnosticado en una mujer de 81 años de edad, con antecedentes patológicos personales de hipertensión arterial. La paciente ingresó por pérdida de la fuerza muscular del hemicuerpo derecho y hemiplejia derecha, evolucionó tórpidamente y falleció a los 23 días del ingreso. En la necropsia clínica durante el examen del esófago se observó una formación elevada de 1 cm de diámetro por debajo de la capa mucosa, bien delimitada, superficie de corte lisa y amarillenta. Se tomó muestra para el estudio histológico y luego de la coloración de hematoxilina-eosina, el examen microscópico confirmó el diagnóstico de lipoma esofágico. En el panel A se observa el lipoma íntegramente y en el panel B, su superficie de corte. El lipoma esofágico es una enfermedad rara que representa menos del 1,00 % de todas las neoplasias esofágicas. Son habitualmente pequeños y asintomáticos. El síntoma principal es una disfagia secundaria a la obstrucción esofágica. Ocasionalmente, se elongan, pediculan y ocupan el espacio

endoluminal. Su diagnóstico se realiza mediante exámenes endoscópicos y radiológicos o constituye un hallazgo durante las necropsias.



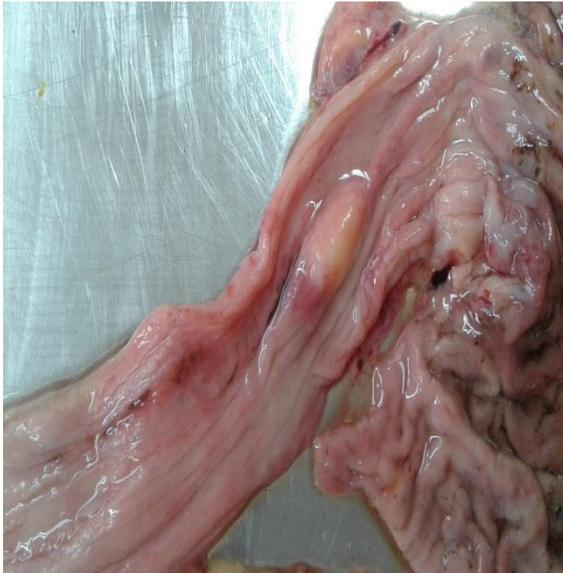

Panel A: lipoma íntegro



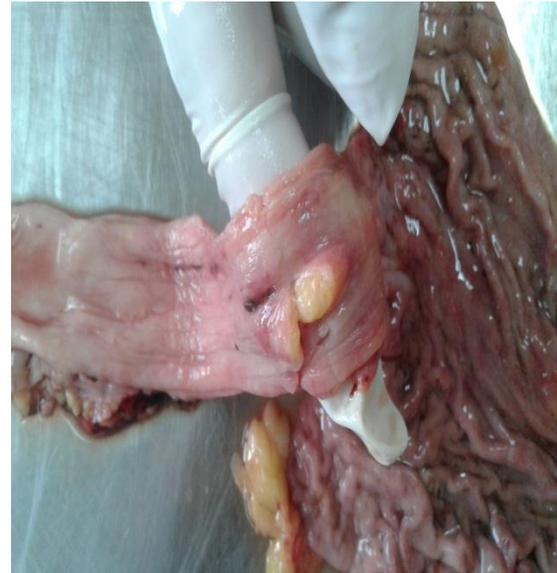

Panel B: superficie de corte

**Fig. 1** - Lipoma esofágico

### **Conflictos de intereses**

La autora declara que no existen conflictos de intereses.

### **Contribuciones de los autores**

Lilian Rachel Vila-Ferrán: gestación de la idea, revisión de la literatura, realización del diagnóstico anatomopatológico, confección del artículo y aprobación de la versión final.

### **Financiación**

Hospital General Universitario “Dr. Gustavo Aldereguía Lima”